

8° Curso de *Imagen Mamaria*

20 al 22 de agosto de 2026

Caso interesante

Organiza:

ACR

ASOCIACIÓN
COLOMBIANA
DE RADIOLOGÍA



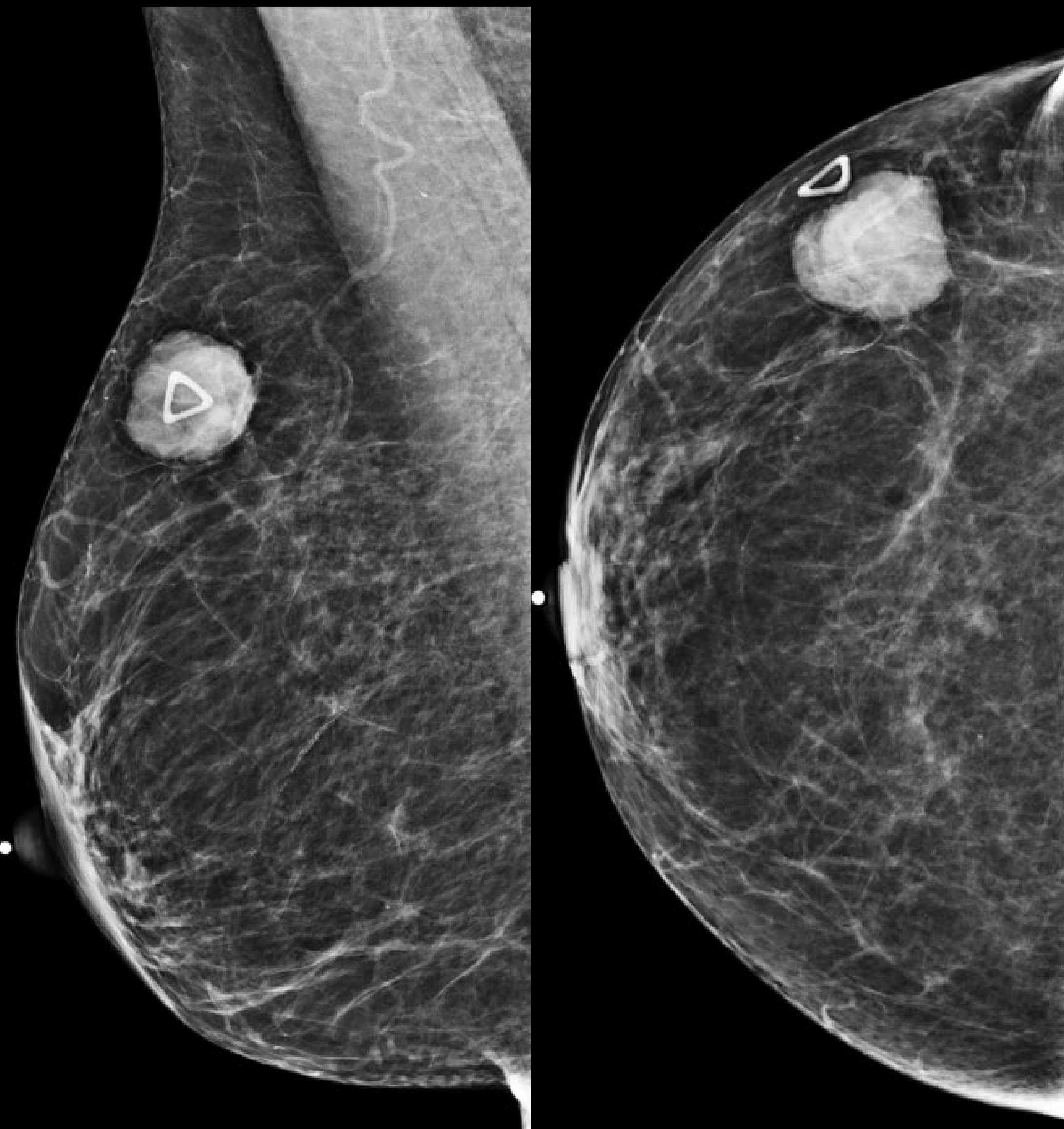

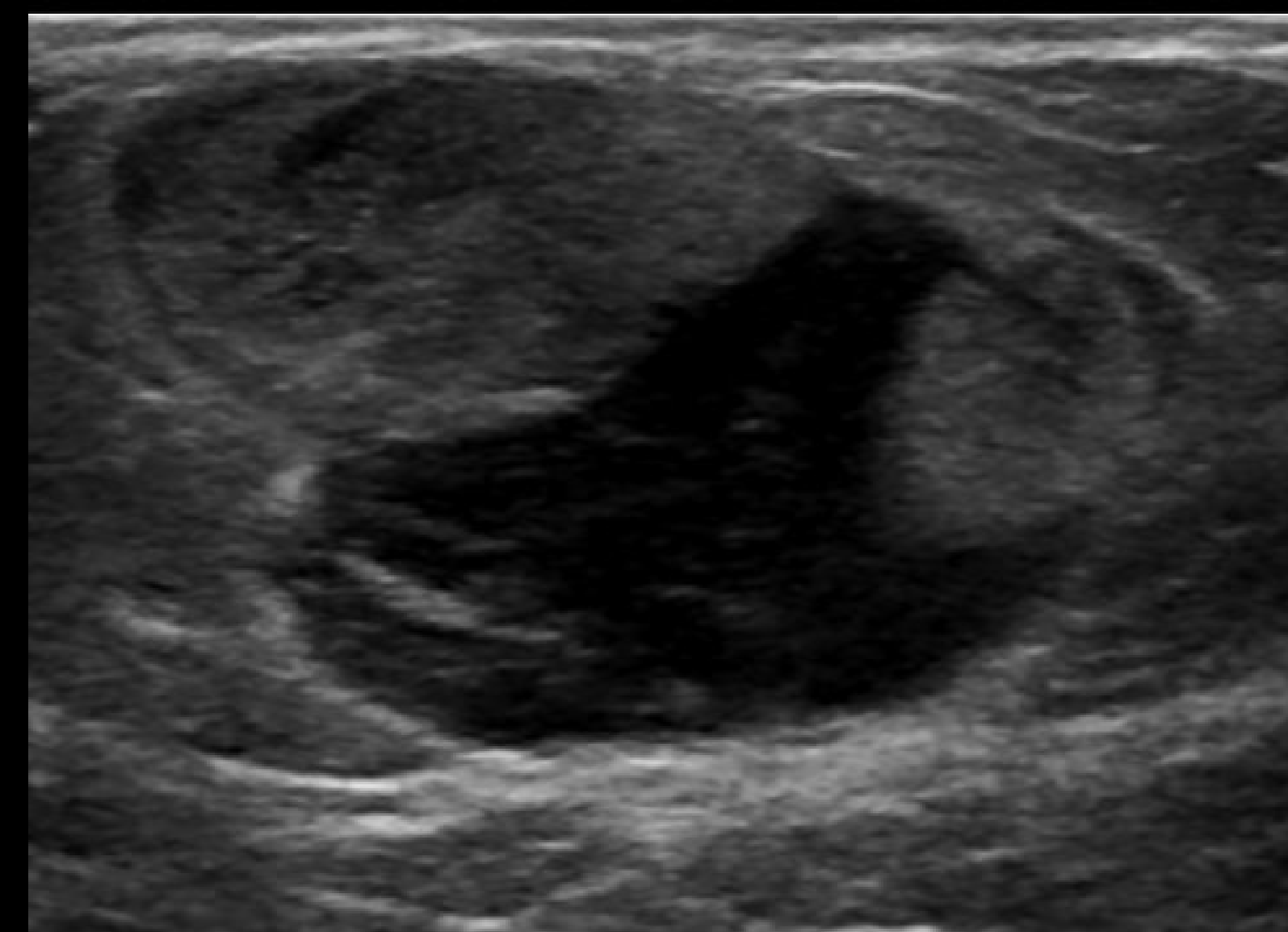

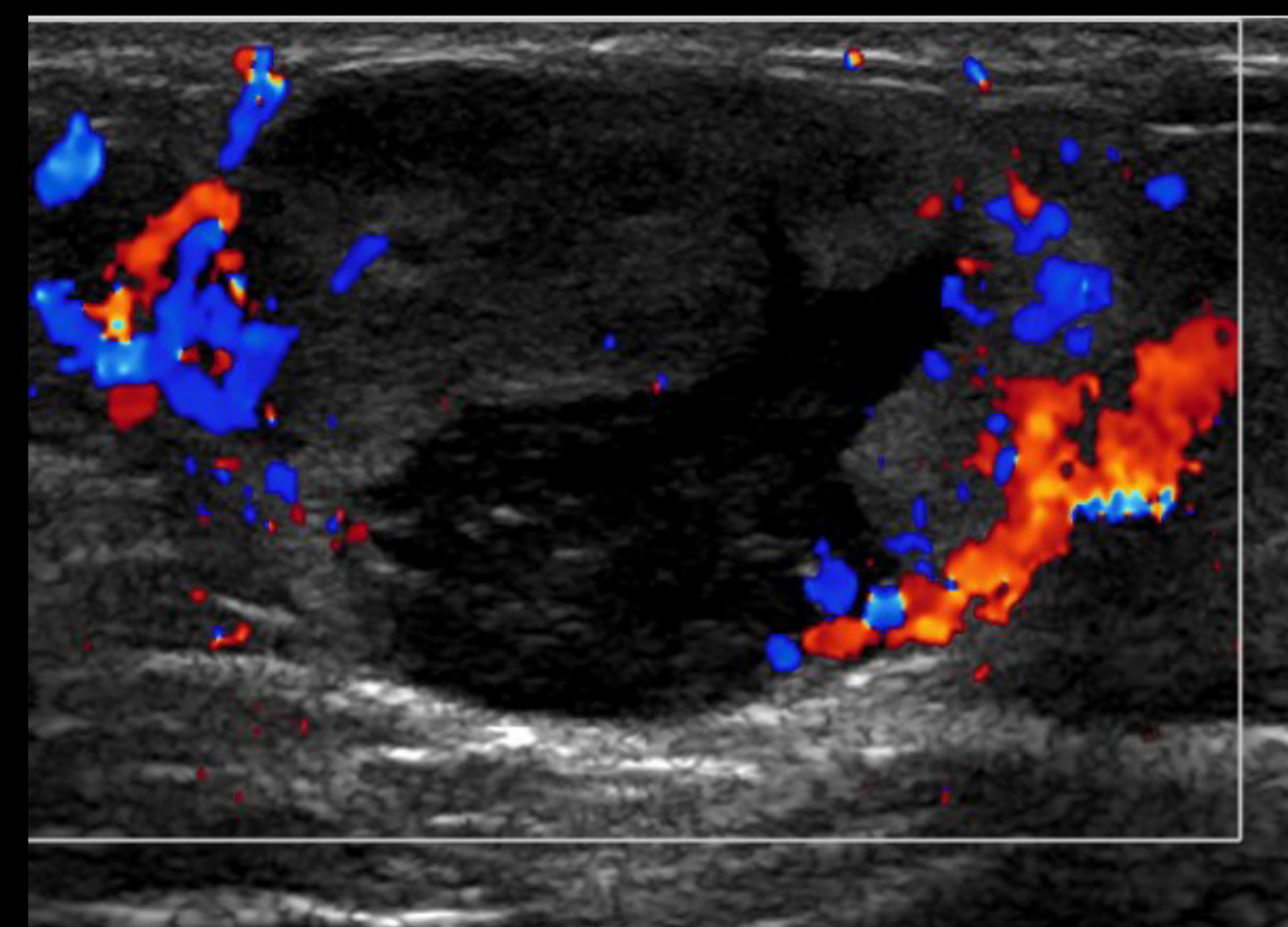

Paciente de 67 años con una masa palpable en seno derecho, **¿cuál podría ser el diagnóstico más probable?**

- A. Cáncer invasivo ductal.
- B. Cáncer papilar.
- C. Mieloma múltiple.
- D. Neurofibroma.
- E. Absceso.

