

Caso interesante 2

6° Curso de *Imagen Mamaria*

Aval académico:

Organiza:



Paciente femenina de 14 años. Sensación de masa de rápido crecimiento en mama derecha. Sin factores de riesgo para cáncer de mama.



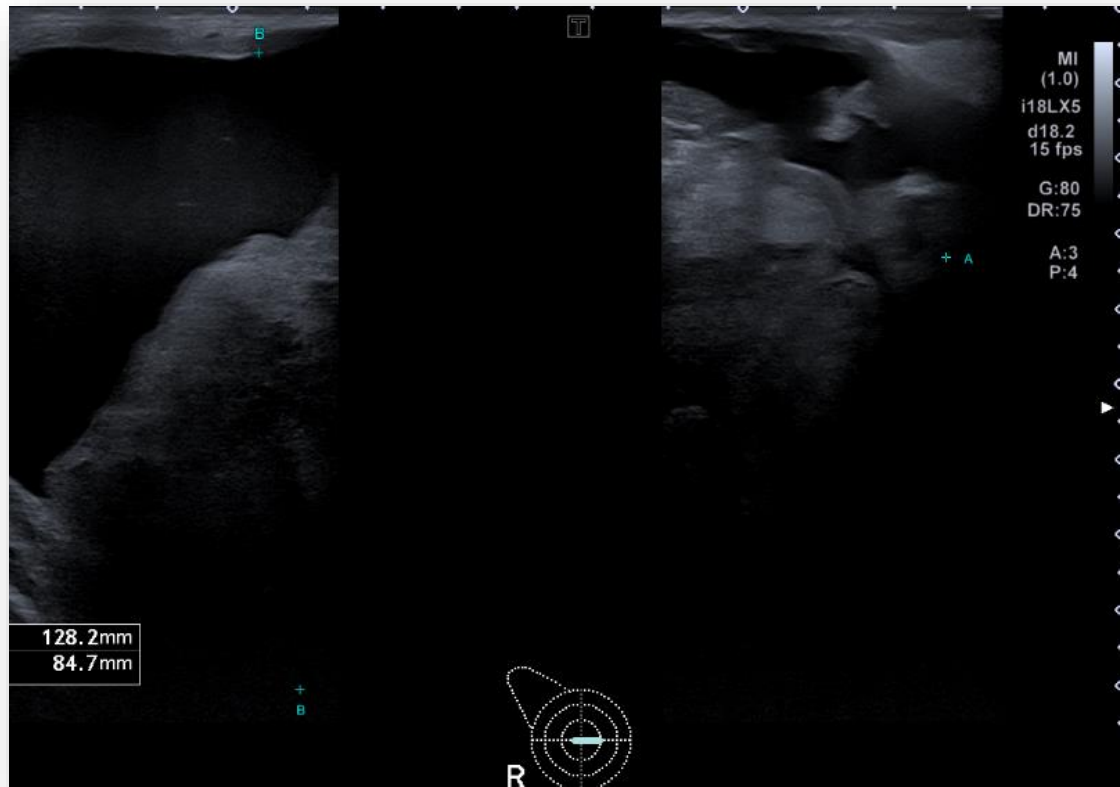

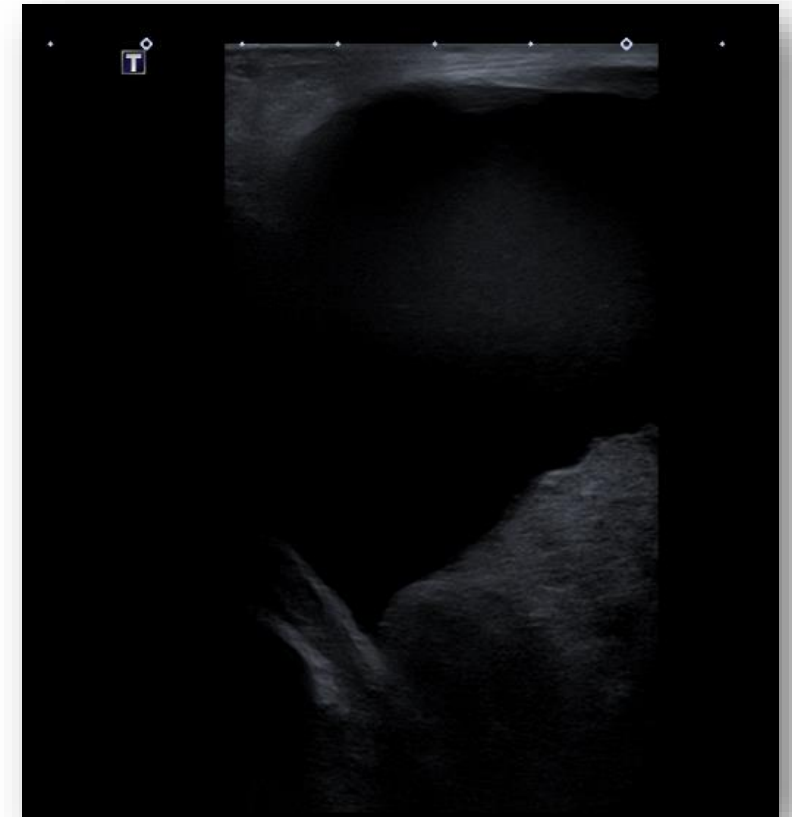

Paciente femenina de 14 años. Sensación de masa de rápido crecimiento en mama derecha. Sin factores de riesgo para cáncer de mama.

