

8° Curso de *Imagen Mamaria*

20 al 22 de agosto de 2026
Hotel Intercontinental
Medellín, Colombia

Organiza:

ACR

ASOCIACIÓN
COLOMBIANA
DE RADIOLOGÍA



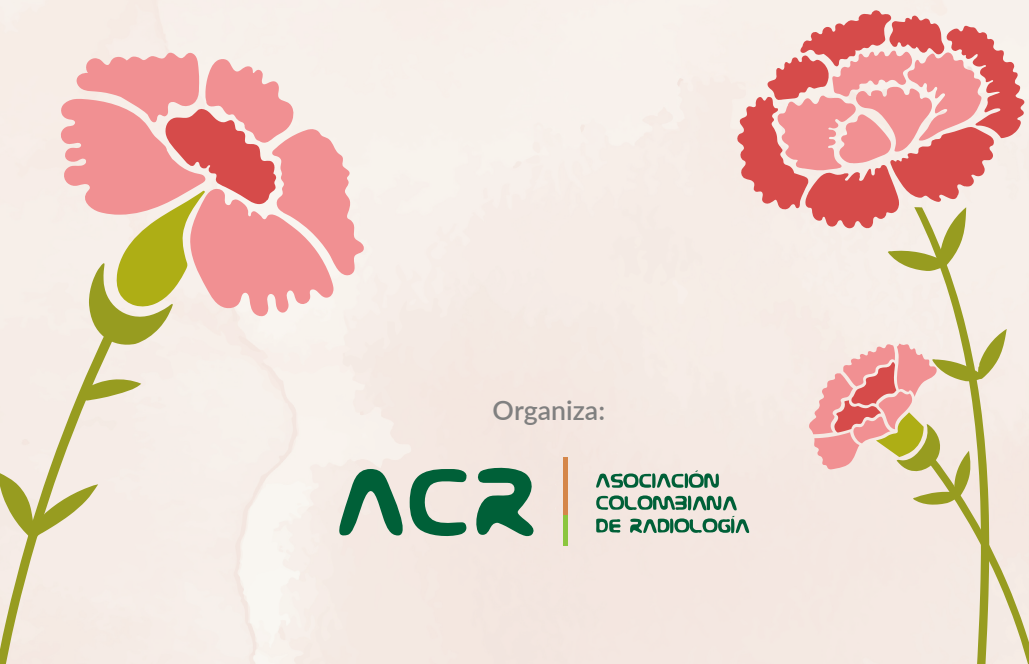

Pre-curso interactivo de controversias en imagen mamaria

Hora

Jueves 20 de agosto

Conferencista

10:25-10:30

Presentación y bienvenida

Moderador: Juan Sebastián Aragón, MD

10:30-11:00

Más allá de lo benigno: el riesgo oculto en lesiones atípicas y borderline

Stamatia Destounis, MD.

11:00-11:30

El arte de observar y esperar: BI-RADS 3 en mamografía y ultrasonido

Tanya Moseley, MD.

11:30-12:00

Casos desconcertantes en imagen mamaria

Jessica Leung, MD.

12:00-12:15

Sesión de preguntas

12:15-1:45

Receso - Almuerzo

Moderadora: Vanessa Ziade, MD

1:45-2:15

Realce no nodular y ducto único dilatado: hallazgos en imagen, diagnóstico diferencial y manejo

Tanya Moseley, MD.

2:15-2:45

De lo sutil a lo significativo: un enfoque estructurado para distorsiones y asimetrías

Jessica Leung, MD.

2:45-3:15

Casos desafiantes en imagen mamaria

Ana Beatriz Luengas, MD.

3:15-3:00

Sesión de preguntas

3:30-4:00

Receso - Coffee break

Moderador: Diego Romo, MD

4:00-4:30

Cicatrices, seromas y recurrencia: imágenes de la mama postquirúrgica

Vanessa Ziade, MD.

4:30-5:00

El enigma axilar: casos que ponen a prueba tu instinto diagnóstico

Beatriz Adrada, MD.

5:00-5:15

Sesión de preguntas

Curso de imagen mamaria

Hora		Viernes 21 de agosto	Conferencista
08:55-09:00	Presentación y bienvenida		
	Moderadora: Beatriz Adrada, MD		
09:00-09:30	Mejores prácticas en resonancia magnética de mama	Katja Pinker, MD.	
09:30-10:00	IA en imagen mamaria	Stamatia Destounis, MD.	
10:00-10:30	BI-RADS en resonancia magnética de mama y cómo reportar	Katja Pinker, MD.	
10:30-10:45	Sesión de preguntas		
10:45-11:15	Receso - Coffee break		
	Moderadora: Ana Beatriz Luengas, MD		
11:15-11:45	Mamografía con contraste: indicaciones y limitaciones	Beatriz Adrada, MD.	
11:45-12:15	¿CEM o RM? Cómo tomar una decisión inteligente y personalizar la imagen mamaria	Katja Pinker, MD.	
12:15-12:35	Lo que se escapa en el 2D: cuando la tomosíntesis y el contraste hacen la diferencia (presentado por: Siemens Healthineers).	Demetrio López, MD.	
12:35-2:00	Receso - Almuerzo		
	Moderador: Ricardo Rodríguez, MD		
2:00-2:30	CEM vs RM: ¿Quién gana en la estadificación del cáncer de mama?	Pascal Baltzer, MD.	
2:30-3:00	Evaluación de ganglios linfáticos en cáncer de mama	Jessica Leung, MD.	
3:00-3:30	El ojo del residente: mejores casos en radiología de mama	Residentes de radiología	
3:30-4:00	Receso - Coffee break		
	Moderador: Diego Casas, MD		
4:00-4:30	Infecciones y condiciones inflamatorias de la mama: enfoque de imagen multimodal	Mónica Rochels, MD.	
4:30-5:00	Desafío BI-RADS: casos interactivos	Diego Romo, MD.	
5:00-5:15	Sesión de preguntas		
Hora		Sábado 22 de agosto	Conferencista
	Moderador: Diego Romo, MD		
8:30-9:00	Procedimientos en patología mamaria: consejos prácticos, técnicas y últimas actualizaciones	Tanya Moseley, MD.	
9:00-9:30	Casos interesantes	Stamatia Destounis, MD.	
9:30-10:00	Resonancia magnética multiparamétrica en la práctica clínica	Katja Pinker, MD.	
10:00-10:30	Receso - Coffee break		
	Moderador: Hamilton Delgado, MD		
10:30-11:00	Tamizaje basado en riesgo: personalizando las imágenes para mujeres de riesgo alto e intermedio	Stamatia Destounis, MD.	
11:00-11:30	Evaluación BI-RADS: más allá de lo básico	Jessica Leung, MD.	
11:30-12:00	Aunt Minnie en imagen mamaria	Tanya Moseley, MD.	
12:00-12:15	Sesión de preguntas		
12:15-1:30	Receso - Almuerzo		
	Moderador: Ricardo Rodríguez, MD		
1:30-1:50	Más allá de la mama típica: imagen mamaria en hombres	Diego Casas, MD.	
1:50-2:10	Más alla de la mama típica: imagen mamaria en niños	Hamilton Delgado, MD.	
2:10-2:40	Casos de neoadyuvancia: desafíos diagnósticos	Beatriz Adrada, MD.	
2:40-3:10	Imagen mamaria durante el embarazo: lo que necesitas saber	Juan S. Aragón, MD.	
3:10-3:20	Clausura académica		

Conferencistas invitados



Beatriz Adrada, MD.

Médica radióloga, profesora de radiología, sección de imagen mamaria, Departamento de Radiología de MD Anderson Cancer Center - Universidad de Texas.

Houston, EE.UU.



Jessica Leung, MD.

Médica radióloga, profesora y jefe de la sección de imagen mamaria, Departamento de Radiología de MD Anderson Cancer Center - Universidad de Texas.

Houston, EE.UU.



Katja Pinker, MD.

Médica radióloga, profesora de radiología y jefe de la sección de imagen mamaria. Columbia University Irving Medical Center. Radióloga en New York Presbyterian Hospital.

Nueva York, EE. UU.



Stamatia Destounis, MD.

Médica radióloga y profesora de radiología. Elizabeth Wende Breast Care Center.

Rochester, EE.UU.



Tanya Moseley, MD.

Médica radióloga, jefe del área de imagen mamaria. Departamento de radiología, University of Mississippi Medical Center.

Jackson, EE. UU.



Ana Beatriz Luengas, MD.

Médica radióloga con entrenamiento en imagen mamaria. Departamento de radiología, Clínica Las Américas - AUNA e Imágenes Vida y Salud.

Medellín, Colombia.



Diego Romo, MD.

Médico radiólogo con entrenamiento en imagen mamaria, Clínica Imbanaco - Quirón Salud.

Cali, Colombia.



Diego Casas, MD.

Médico radiólogo con entrenamiento avanzado en imagen e intervencionismo de la mama. Departamento de radiología de la Clínica Palermo, Clínica Reina Sofía y Hospital Universitario La Samaritana.

Bogotá, Colombia.



Hamilton Delgado, MD.

Médico radiólogo con entrenamiento en imagen mamaria. Departamento de radiología, Fundación Valle del Lili.

Cali, Colombia.



Juan Sebastián Aragón, MD.

Médico radiólogo con entrenamiento en imagen mamaria. Escanografía Neurológica, Centro Médico Coomeva y TH Global.

Medellín, Colombia.



Mónica Rochels, MD.

Médica radióloga, fellow en imagen de la mujer. Radiólogos del Parque.

Bucaramanga, Colombia.



Vanessa Ziade, MD.

Médica radióloga con maestría en senología. Docente de radiología, Pontificia Universidad Javeriana. Departamento de Radiología, Hospital Universitario San Ignacio.

Bogotá, Colombia.

Tarifas de inscripción

Categoría	Tarifa reducida	Tarifa plena
	Hasta julio 21	Desde julio 22
Radiólogo asociado	\$ 800.000	\$ 900.000
Residente asociado	\$ 550.000	\$ 650.000
Radiólogo de convenio	\$ 900.000	\$ 1.000.000
Residente de convenio	\$ 625.000	\$ 725.000
Radiólogo no asociado	\$ 1.000.000	\$ 1.100.000
Residente no asociado	\$ 700.000	\$800.000
Pre-curso asociados	\$ 380.000	\$ 480.000
Pre-curso no asociados	\$ 480.000	\$ 580.000

Valores expresados en pesos colombianos. Se adicionarán impuestos (IVA 19%)

*Consulta listado de sociedades con convenio en www.acronline.org

**Consulta con la ACR los descuentos que aplican para miembros del Grupo Científico de Imagen Mamaria de la Asociación Colombiana de Radiología.

Beneficios del participante:

- Hasta 16 horas de educación médica continuada.
- Constancia de participación.
- Puntaje en el Programa de Recertificación Médica Voluntaria (para miembros activos y honorarios de la ACR).
- Asesoría técnica y comercial de parte de las compañías que patrocinan el curso.
- Descuento en alojamiento en el hotel sede y otros hoteles recomendados.
- Almuerzo y refrigerios incluidos en el costo de la inscripción

Consulta más información en: <https://www.acrvirtual.org/cim2026>

Inscribirme ahora