

Concurso de casos interesantes

7º Curso de
Imagen Mamaria



ASOCIACIÓN
COLOMBIANA
DE RADILOGÍA

80 años

Caso N° 5

7º Curso de
Imagen Mamaria

ASOCIACIÓN
COLOMBIANA
DE RADIOLOGÍA

80 años

Por favor responda su diagnóstico para el siguiente caso:

Paciente femenina de 67 años. Asiste a controles, cuenta con serie de estudios realizados en el últimos mes:



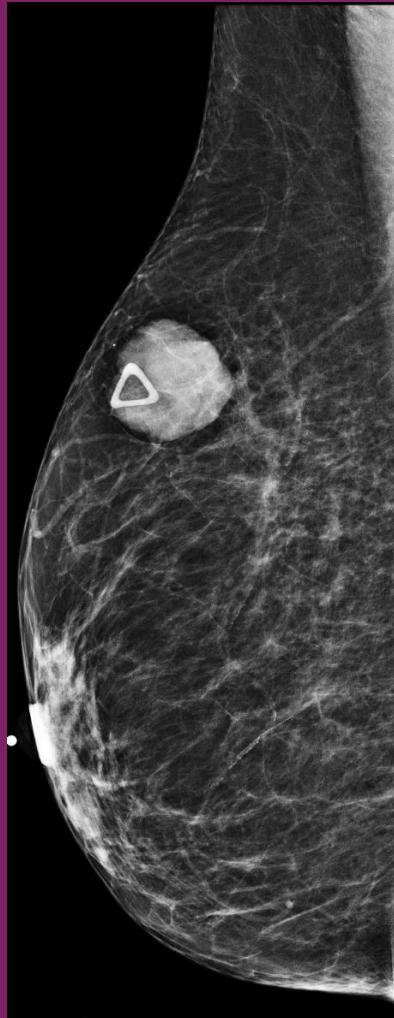

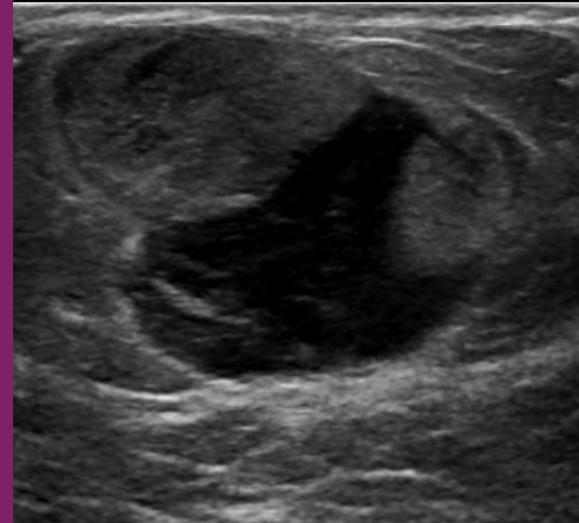

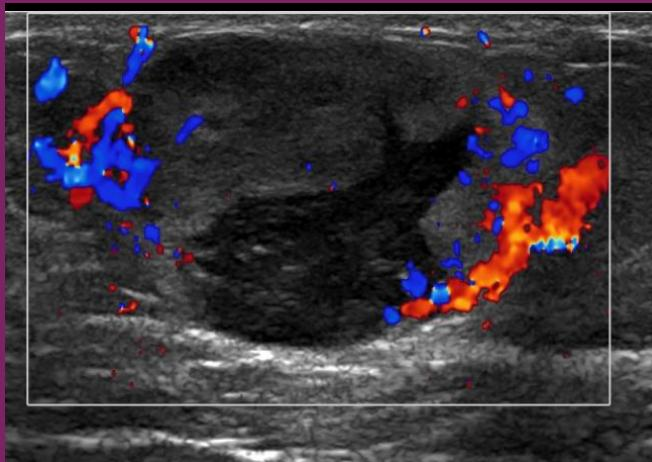

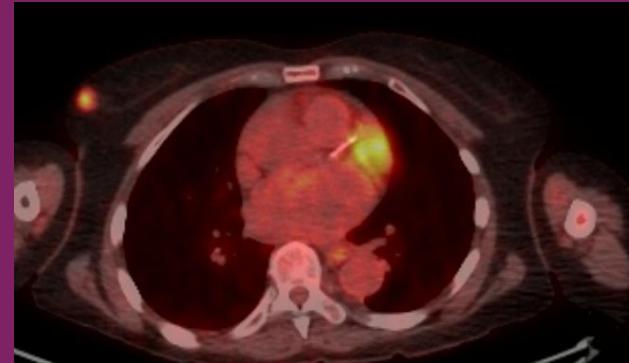

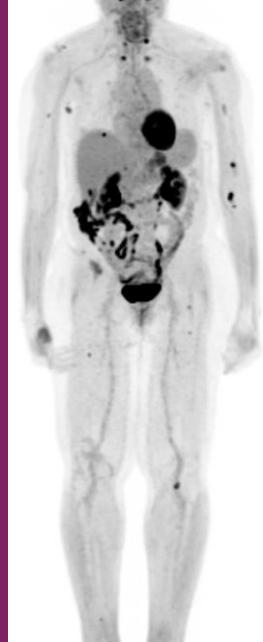

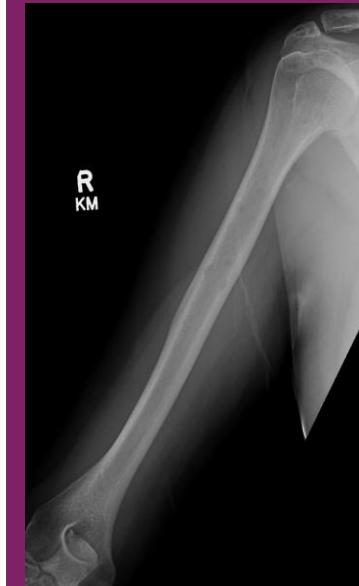

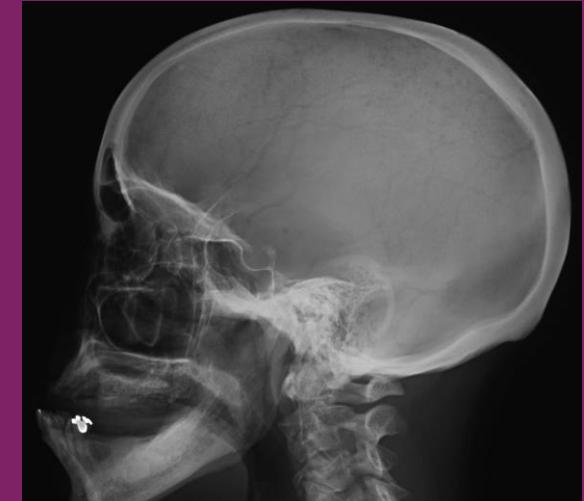

Caso Cortesía Dra Adrada. MD Anderson Cancer Center.